

Data do Exame: 08/04/2026 18:57:15

Responsável: TARCÍSIO

Paciente: BORDER MENDEL S Idade: 2 ANOS E 0 MÊS ID: 195_12785

MELBOURNE - MIGUEL

Espécie: CANINA Raça: BORDER COLLIE Gênero: M

Veterinário Solicitante: JOSEPH SARDINHA SOARES

Data da Solicitação do Laudo: 08/04/2026 19:47:34



Microchip 963003100304315 RG/RJG/24/00892

LAUDO RADIOGRÁFICO

Região: Pelve e membros torácicos (cotovelos)

Projeções e considerações: Foram avaliadas 16 imagens nas projeções ventrodorsais, laterolaterais, craniocaudais e mediolaterais.

Achados radiográficos

Na pelve

- Boa congruência entre as faces das articulações coxofemorais.
- Centro geométrico das cabeças femorais limítrofe em relação à borda dorsal dos acetábulos correspondentes.
- Acetábulos recobrimo adequadamente as cabeças femorais.
- Cabeças femorais arredondadas e colos femorais destacados.
- Ângulos de Norberg medindo aproximadamente 100 graus à direita e 104 graus à esquerda.
- Não se observam sinais de osteoartrose nas coxofemorais.

Nos cotovelos

- Boa congruência entre as faces articulares, sem sinais de osteoartrose.

Impressões diagnósticas

Articulações coxofemorais apresentam-se dentro dos limites da normalidade - Grau A

Articulações dos cotovelos apresentam-se dentro da normalidade - EDS 0 (Grau 0).

Laudo assinado (assinatura eletrônica avançada) em **09/04/2026 10:27:13**, por **Gabriela Rodrigues - CRMV-SP 09.835**

O valor preditivo de qualquer exame de diagnóstico depende da análise conjunta dos dados clínicos e demais exames do paciente.

Telediagnóstico por meio de tecnologia de informação e comunicação aderente às Resoluções editadas pelo CFMV. Os dados presentes no cabeçalho foram preenchidos pela instituição/médico veterinário solicitante do telediagnóstico.



Serviço de telediagnóstico **Imagem.vet - Telemedicina Veterinária**

SENSIVET
Rua Coronel Pimenta, 55 - Itaperuna/RJ

Responsável: Tarcísio

ID Paciente: 378355

Nome do Paciente: BORDER MENDEL S MELBOURNE - MIGUEL

Idade: 2 anos e 10 meses

Espécie: CANINA

Data do Estudo: 08/04/2026

Raça: BORDER COLLIE



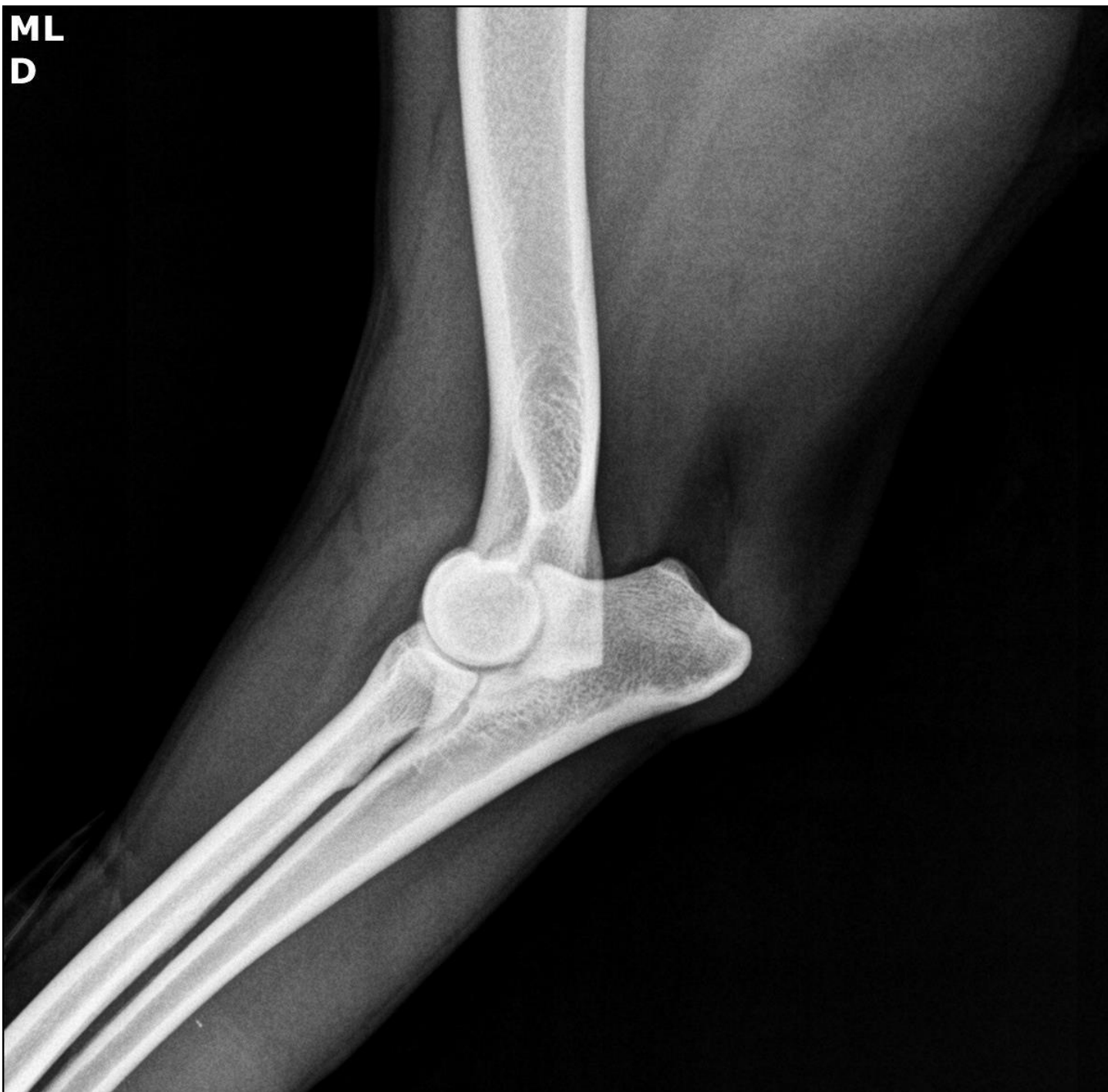

Responsável: Tarcísio

ID Paciente: 378355

Nome do Paciente: BORDER MENDEL S MELBOURNE - MIGUEL

Idade: 2 anos e 10 meses

Espécie: CANINA

Data do Estudo: 08/04/2026

Raça: BORDER COLLIE



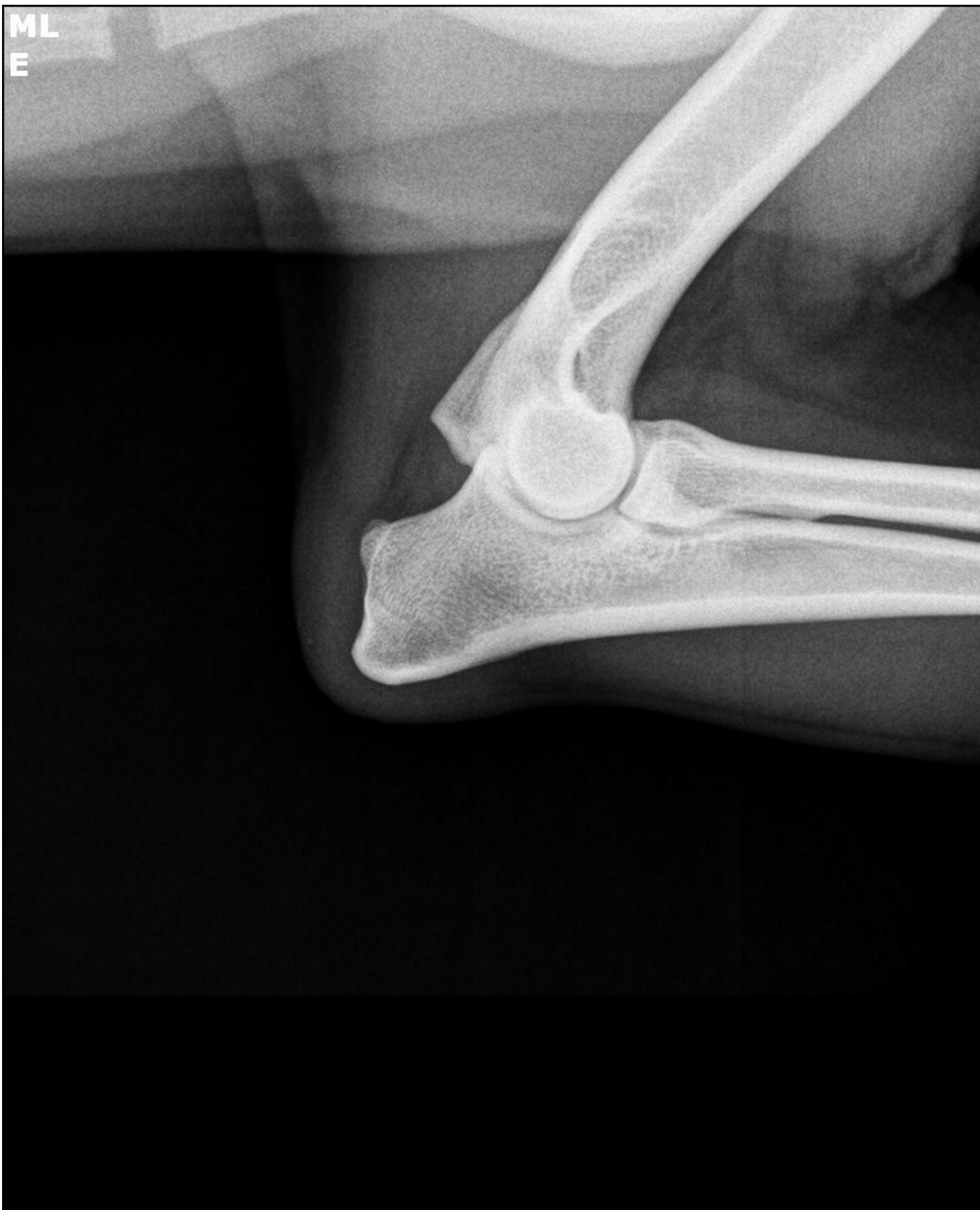

Responsável: Tarcísio

ID Paciente: 378355

Nome do Paciente: BORDER MENDEL S MELBOURNE - MIGUEL

Idade: 2 anos e 10 meses

Espécie: CANINA

Data do Estudo: 08/04/2026

Raça: BORDER COLLIE



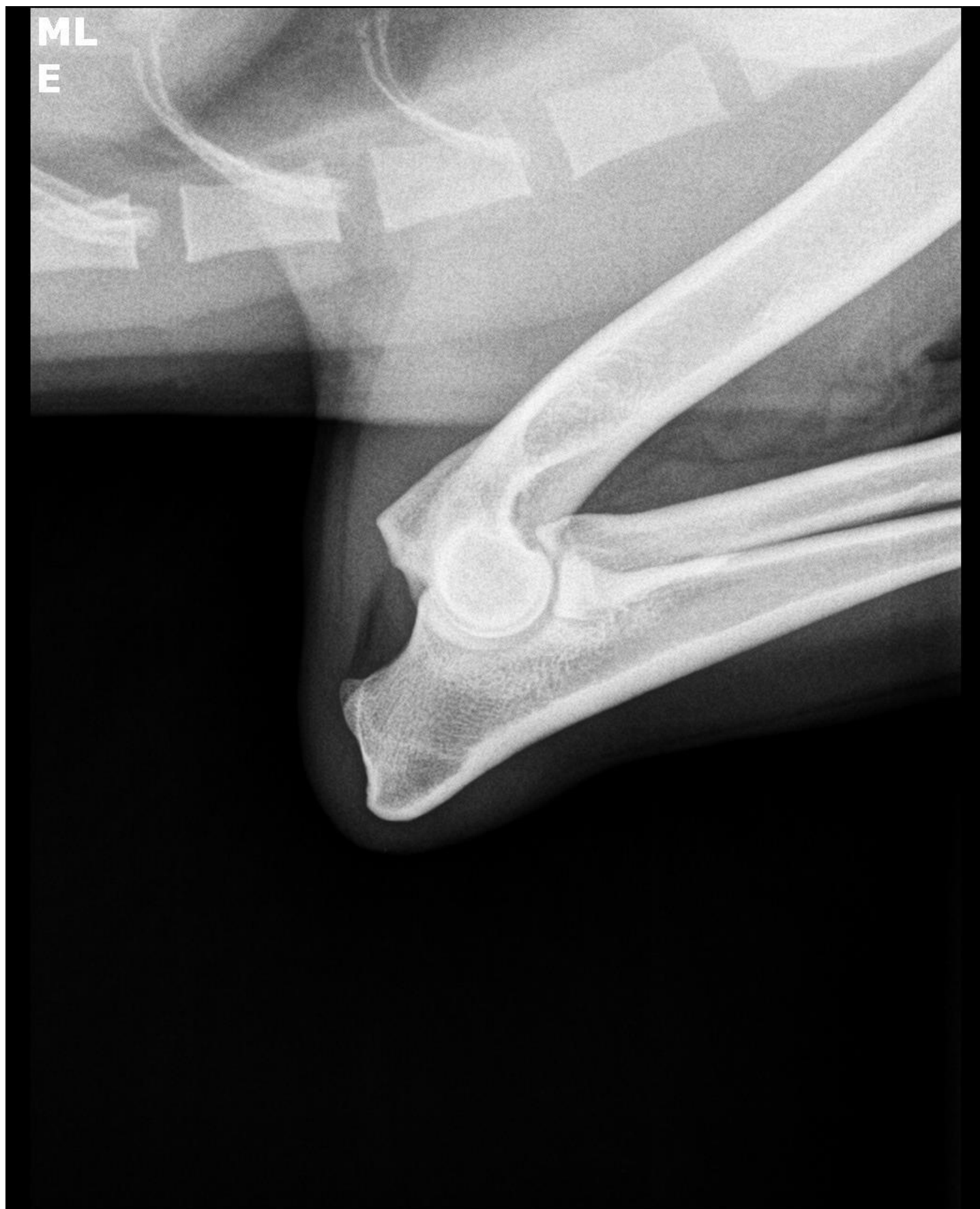

Responsável: Tarcísio

ID Paciente: 378355

Nome do Paciente: BORDER MENDEL S MELBOURNE - MIGUEL

Idade: 2 anos e 10 meses

Espécie: CANINA

Data do Estudo: 08/04/2026

Raça: BORDER COLLIE



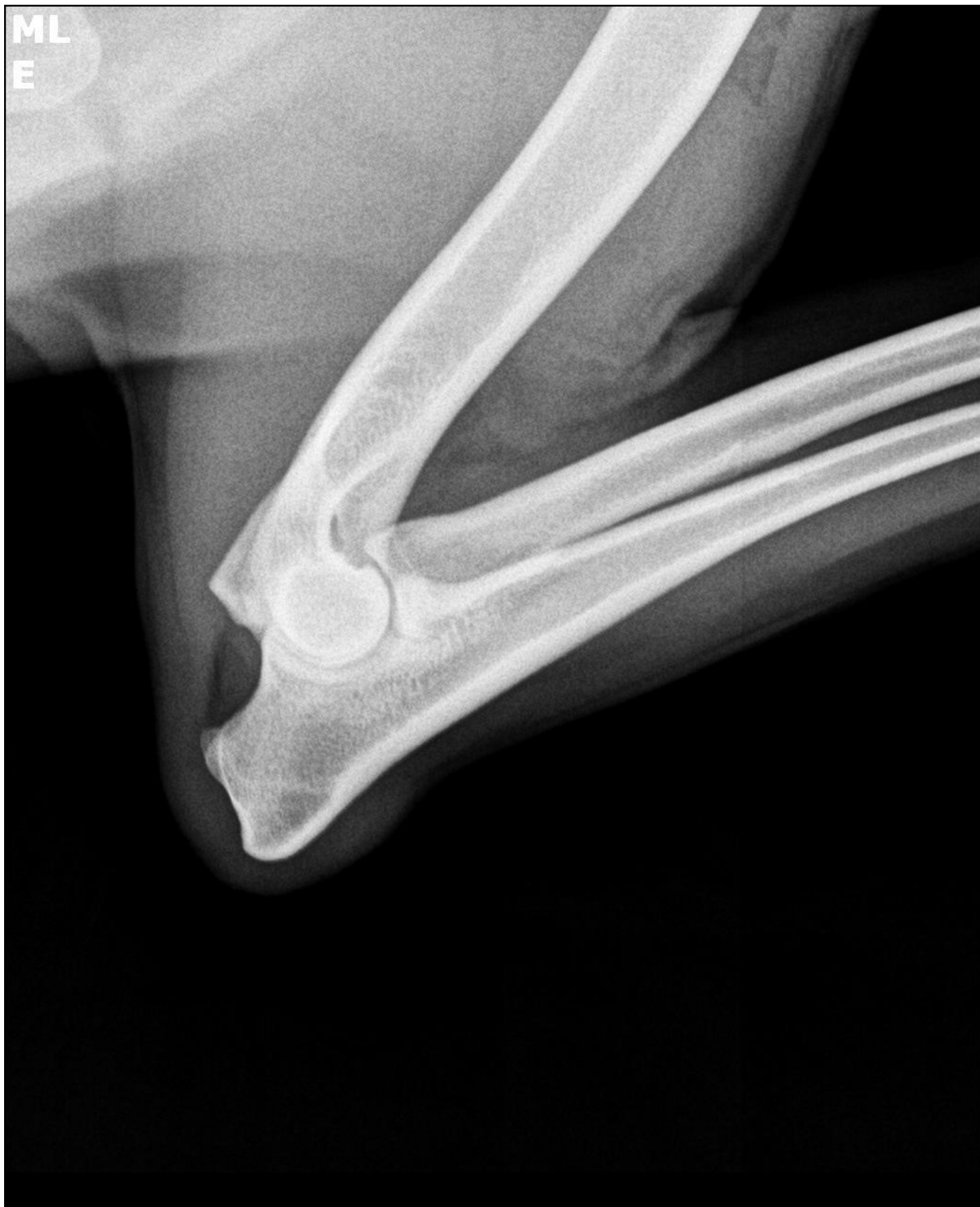

Responsável: Tarcísio

ID Paciente: 378355

Nome do Paciente: BORDER MENDEL S MELBOURNE - MIGUEL

Idade: 2 anos e 10 meses

Espécie: CANINA

Data do Estudo: 08/04/2026

Raça: BORDER COLLIE



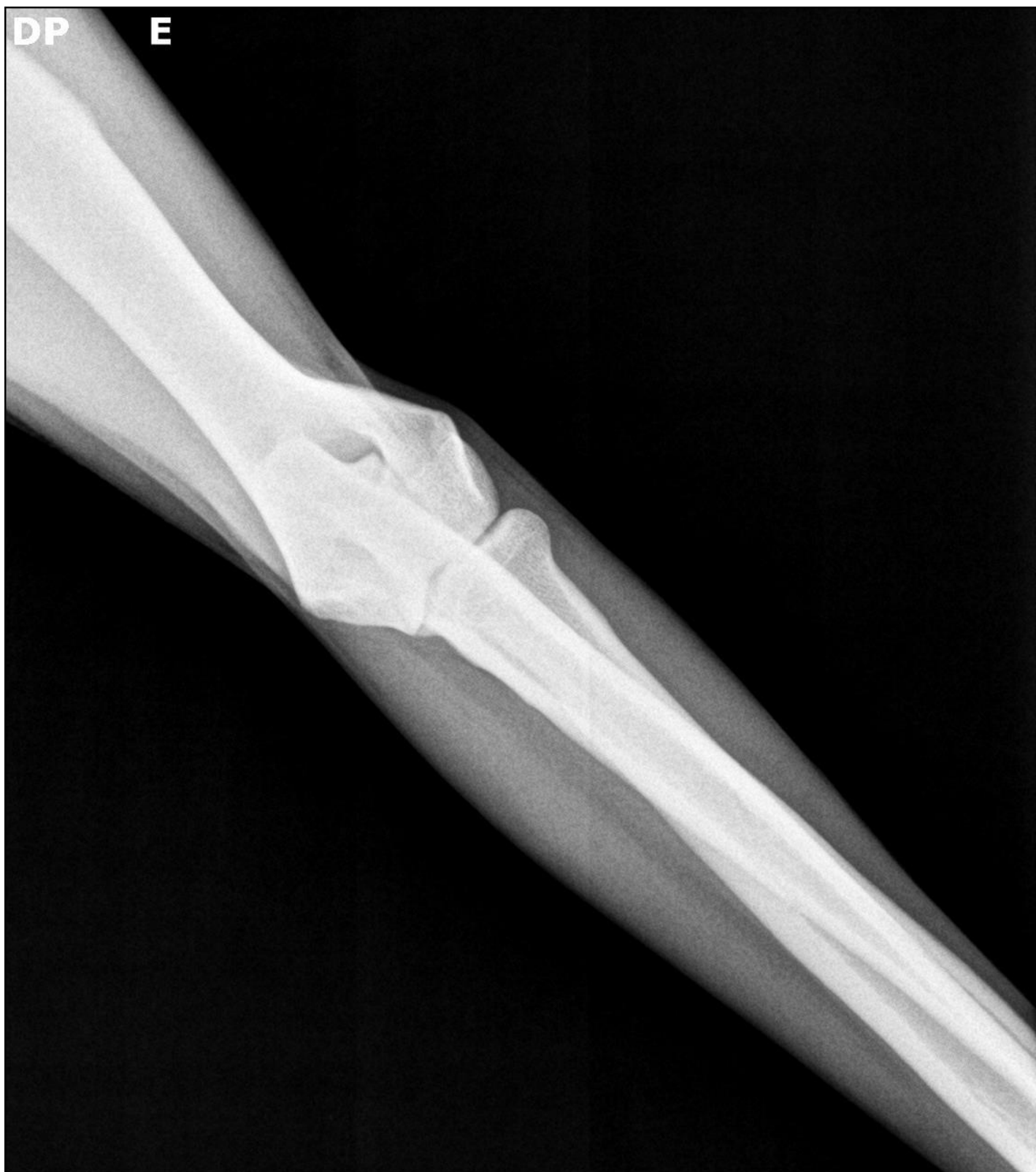

Responsável: Tarcísio

ID Paciente: 378355

Nome do Paciente: BORDER MENDEL S MELBOURNE - MIGUEL

Idade: 2 anos e 10 meses

Espécie: CANINA

Data do Estudo: 08/04/2026

Raça: BORDER COLLIE



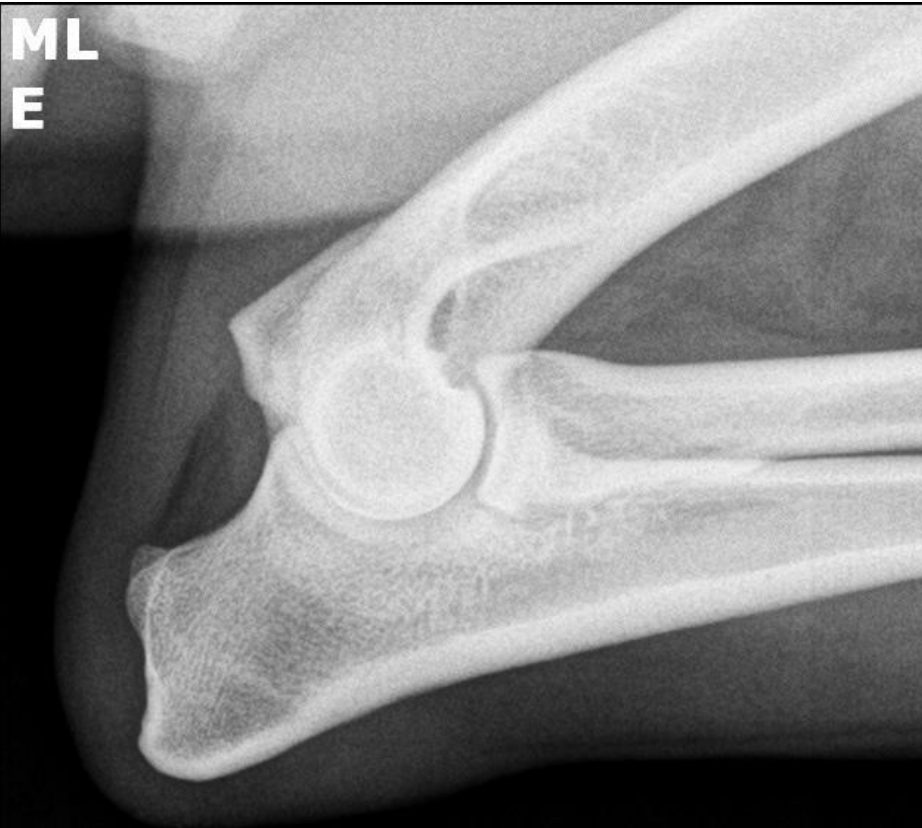

Responsável: Tarcísio

ID Paciente: 378355

Nome do Paciente: BORDER MENDEL S MELBOURNE - MIGUEL

Idade: 2 anos e 10 meses

Espécie: CANINA

Data do Estudo: 08/04/2026

Raça: BORDER COLLIE



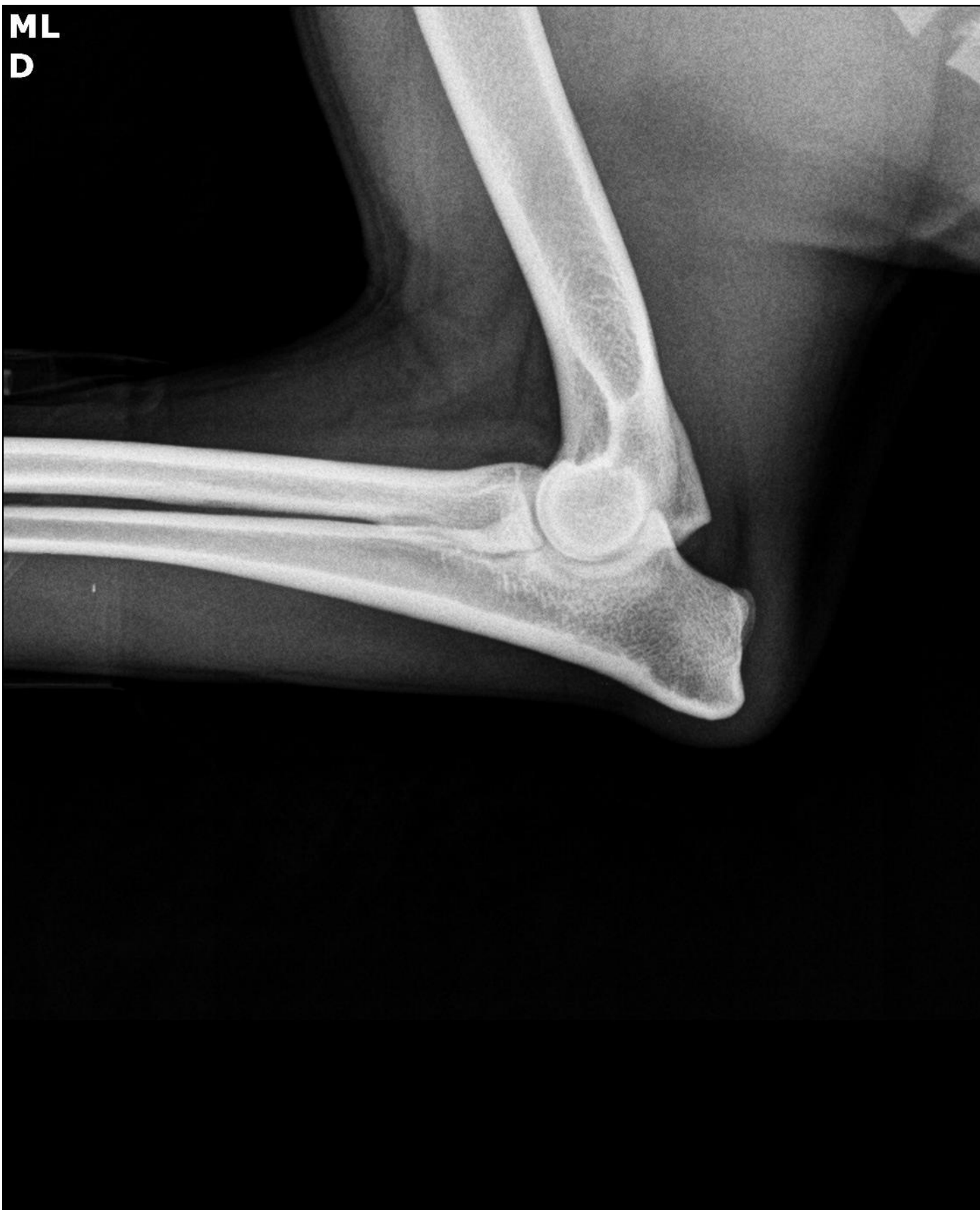

Responsável: Tarcísio

ID Paciente: 378355

Nome do Paciente: BORDER MENDEL S MELBOURNE - MIGUEL

Idade: 2 anos e 10 meses

Espécie: CANINA

Data do Estudo: 08/04/2026

Raça: BORDER COLLIE



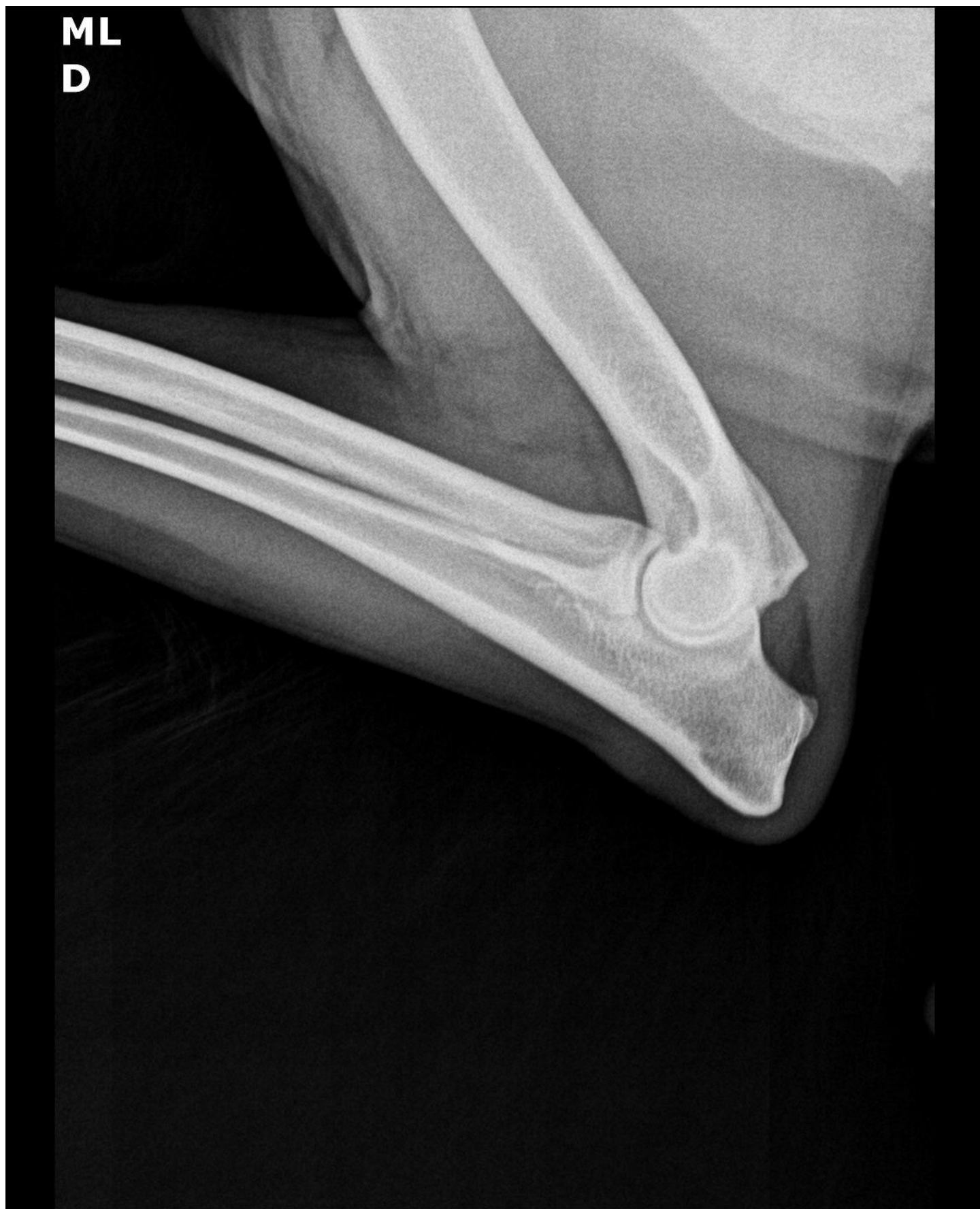

Responsável: Tarcísio

ID Paciente: 378355

Nome do Paciente: BORDER MENDEL S MELBOURNE - MIGUEL

Idade: 2 anos e 10 meses

Espécie: CANINA

Data do Estudo: 08/04/2026

Raça: BORDER COLLIE



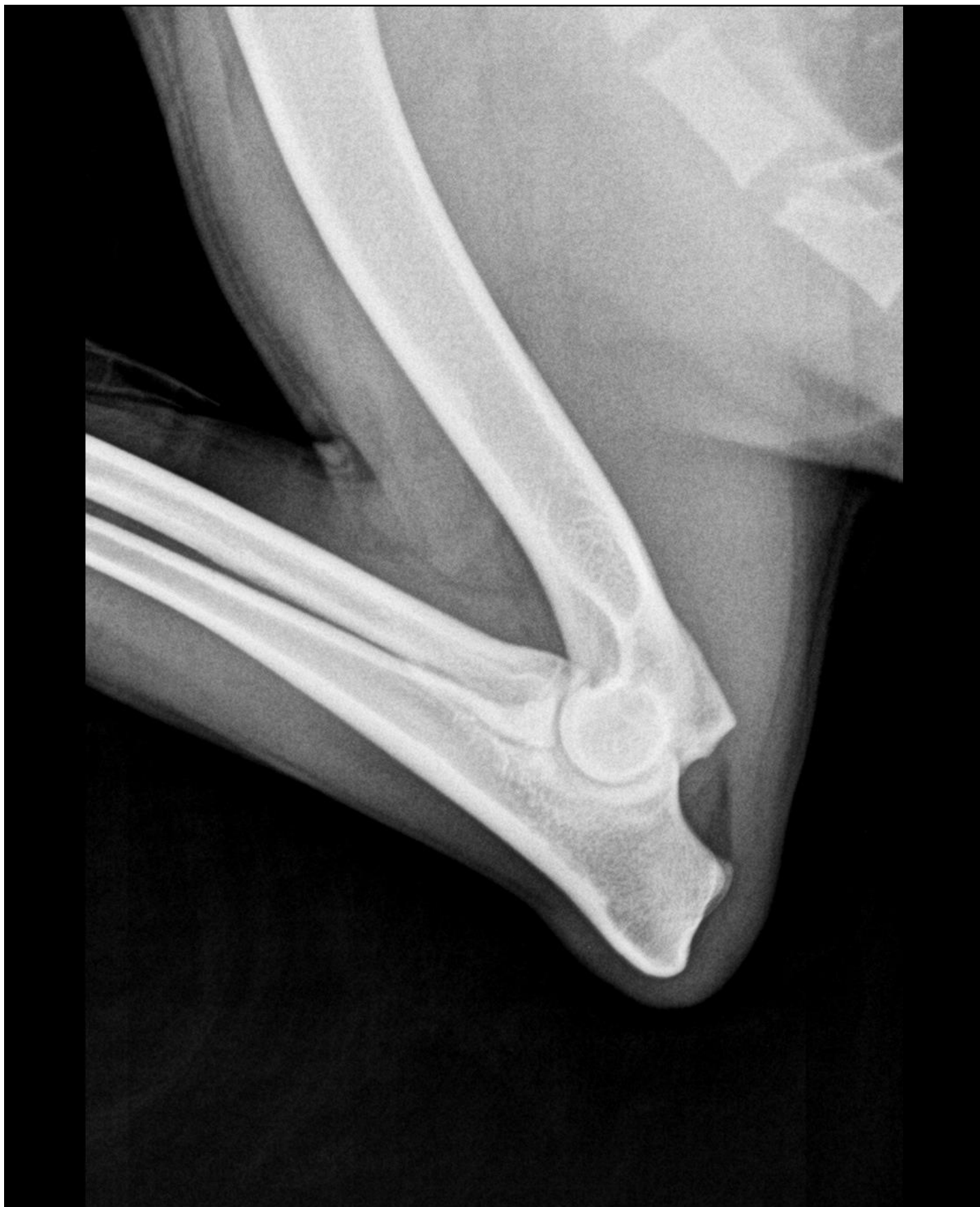

Responsável: Tarcísio

ID Paciente: 378355

Nome do Paciente: BORDER MENDEL S MELBOURNE - MIGUEL

Idade: 2 anos e 10 meses

Espécie: CANINA

Data do Estudo: 08/04/2026

Raça: BORDER COLLIE



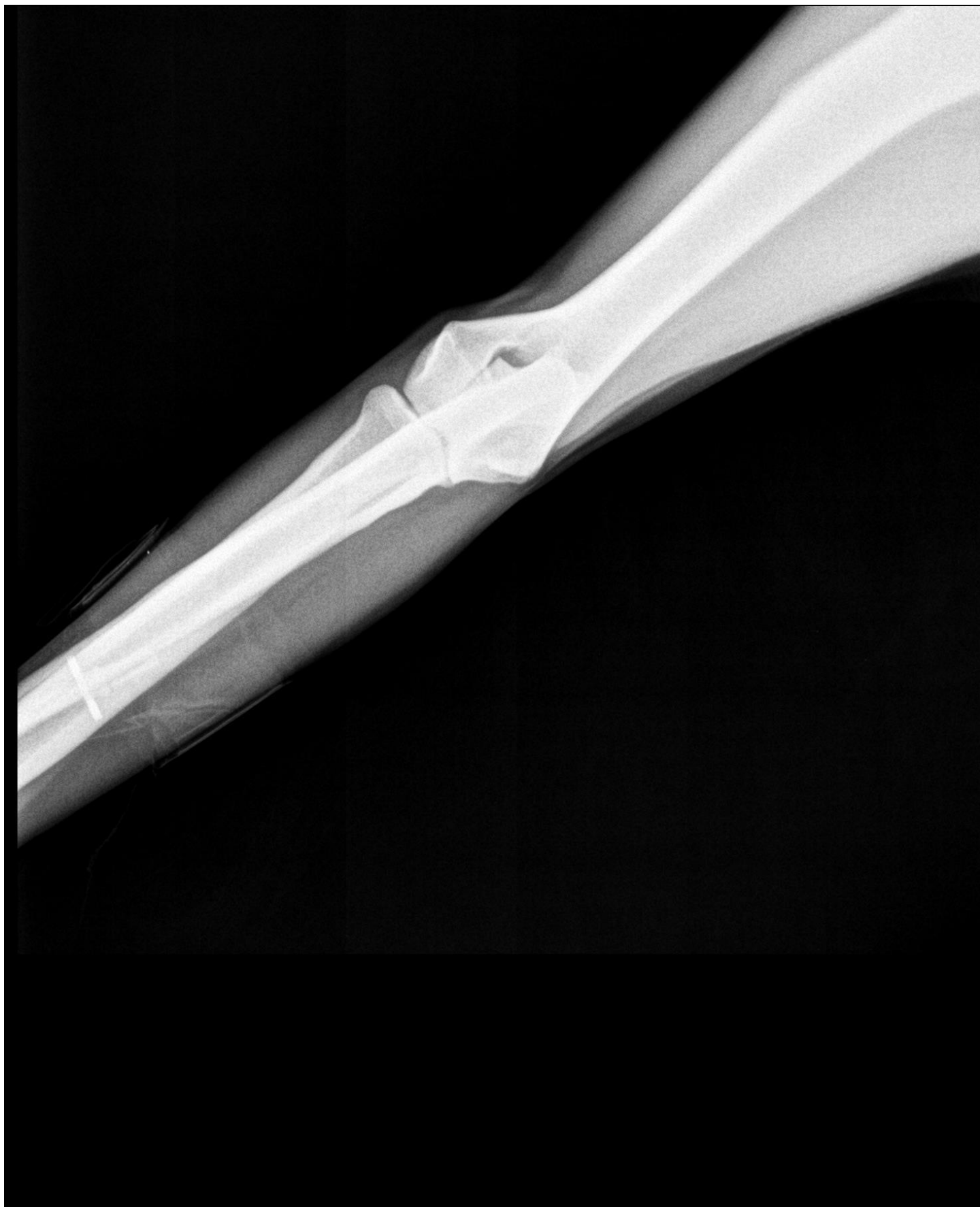

Responsável: Tarcísio

ID Paciente: 378355

Nome do Paciente: BORDER MENDEL S MELBOURNE - MIGUEL

Idade: 2 anos e 10 meses

Espécie: CANINA

Data do Estudo: 08/04/2026

Raça: BORDER COLLIE



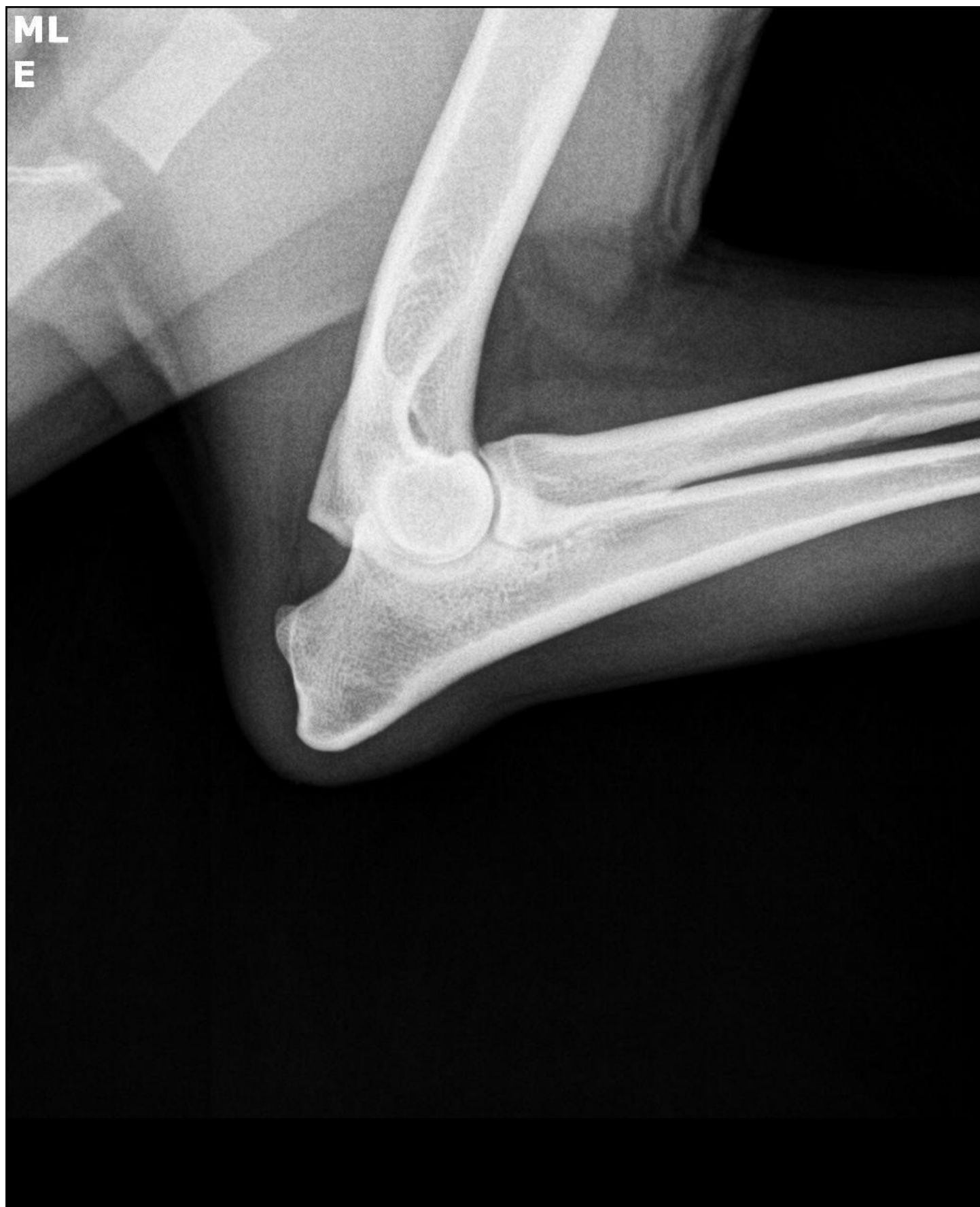

Responsável: Tarcísio

ID Paciente: 378355

Nome do Paciente: BORDER MENDEL S MELBOURNE - MIGUEL

Idade: 2 anos e 10 meses

Espécie: CANINA

Data do Estudo: 08/04/2026

Raça: BORDER COLLIE

LLE



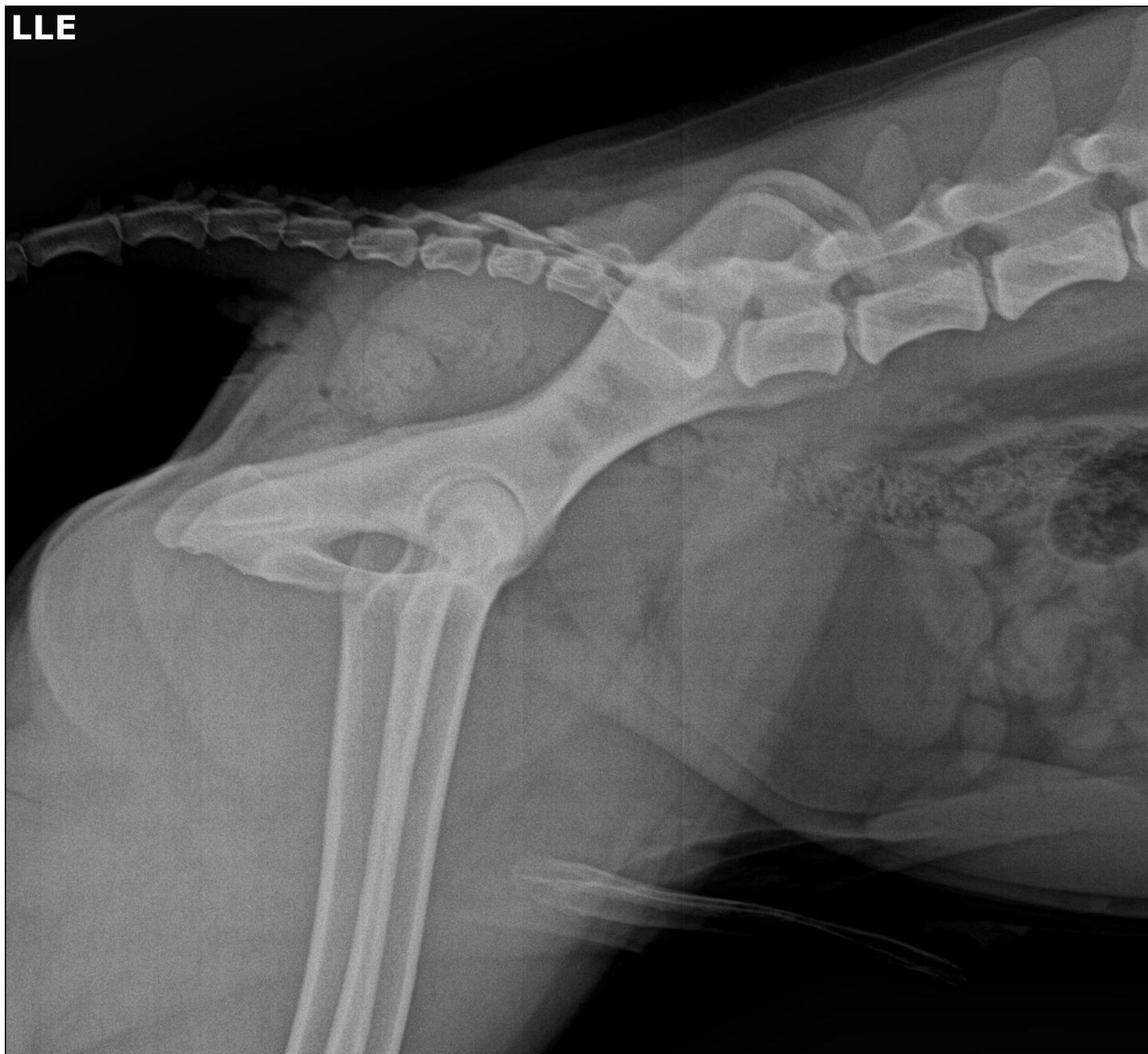

Responsável: Tarcísio

ID Paciente: 378355

Nome do Paciente: BORDER MENDEL S MELBOURNE - MIGUEL

Idade: 2 anos e 10 meses

Espécie: CANINA

Data do Estudo: 08/04/2026

Raça: BORDER COLLIE



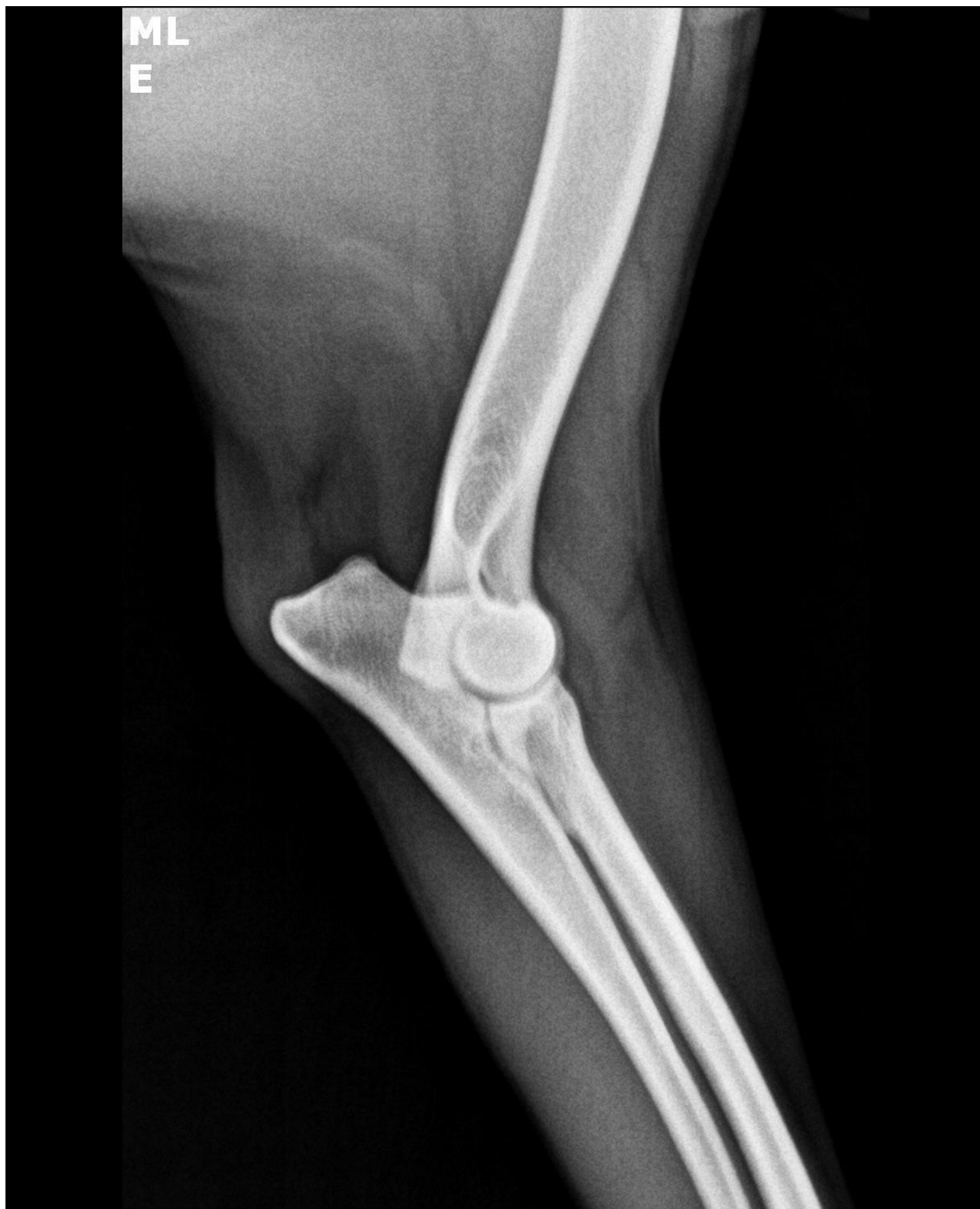

Responsável: Tarcísio

ID Paciente: 378355

Nome do Paciente: BORDER MENDEL S MELBOURNE - MIGUEL

Idade: 2 anos e 10 meses

Espécie: CANINA

Data do Estudo: 08/04/2026

Raça: BORDER COLLIE



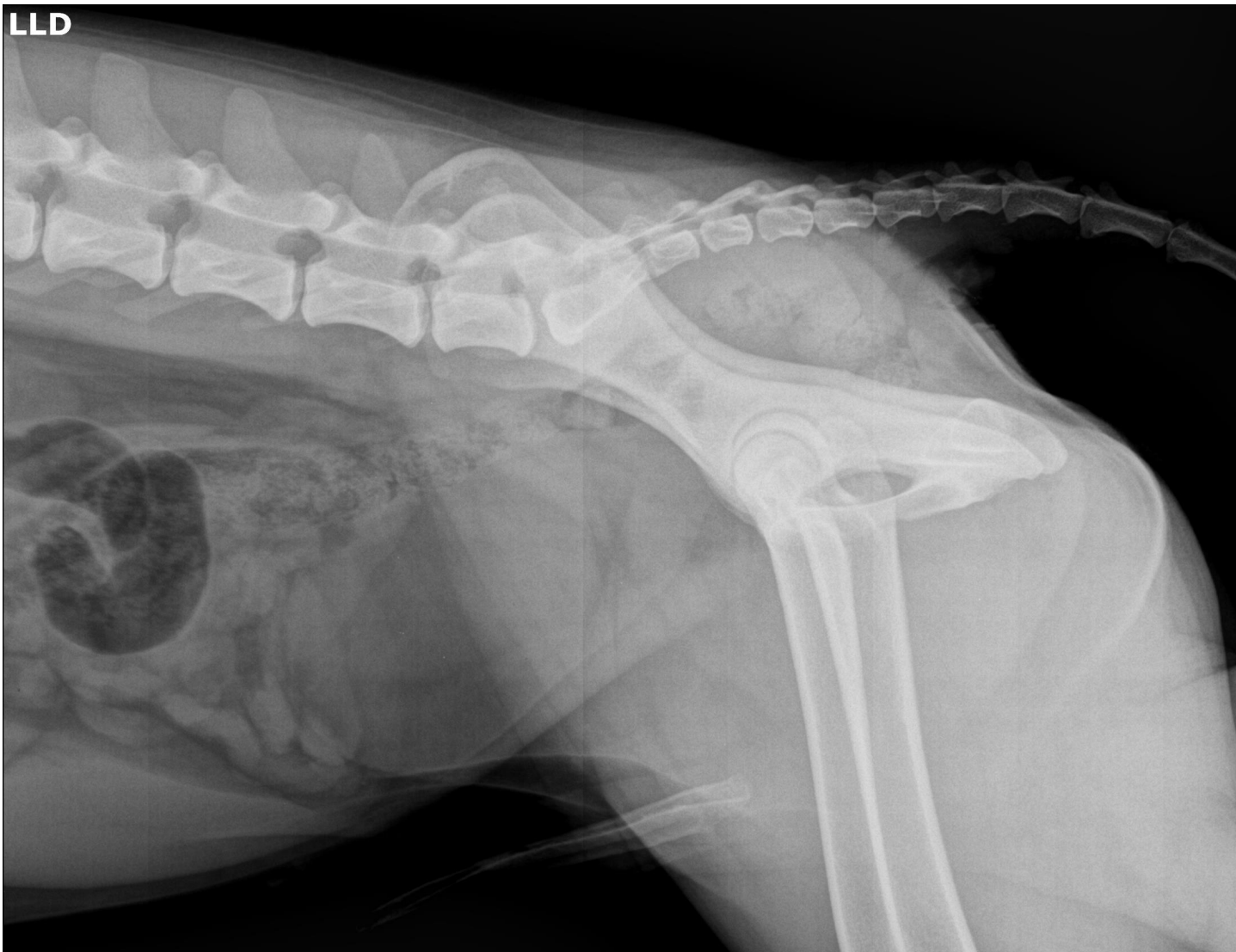

Responsável: Tarcísio

ID Paciente: 378355

Nome do Paciente: BORDER MENDEL S MELBOURNE - MIGUEL

Idade: 2 anos e 10 meses

Espécie: CANINA

Data do Estudo: 08/04/2026

Raça: BORDER COLLIE

D



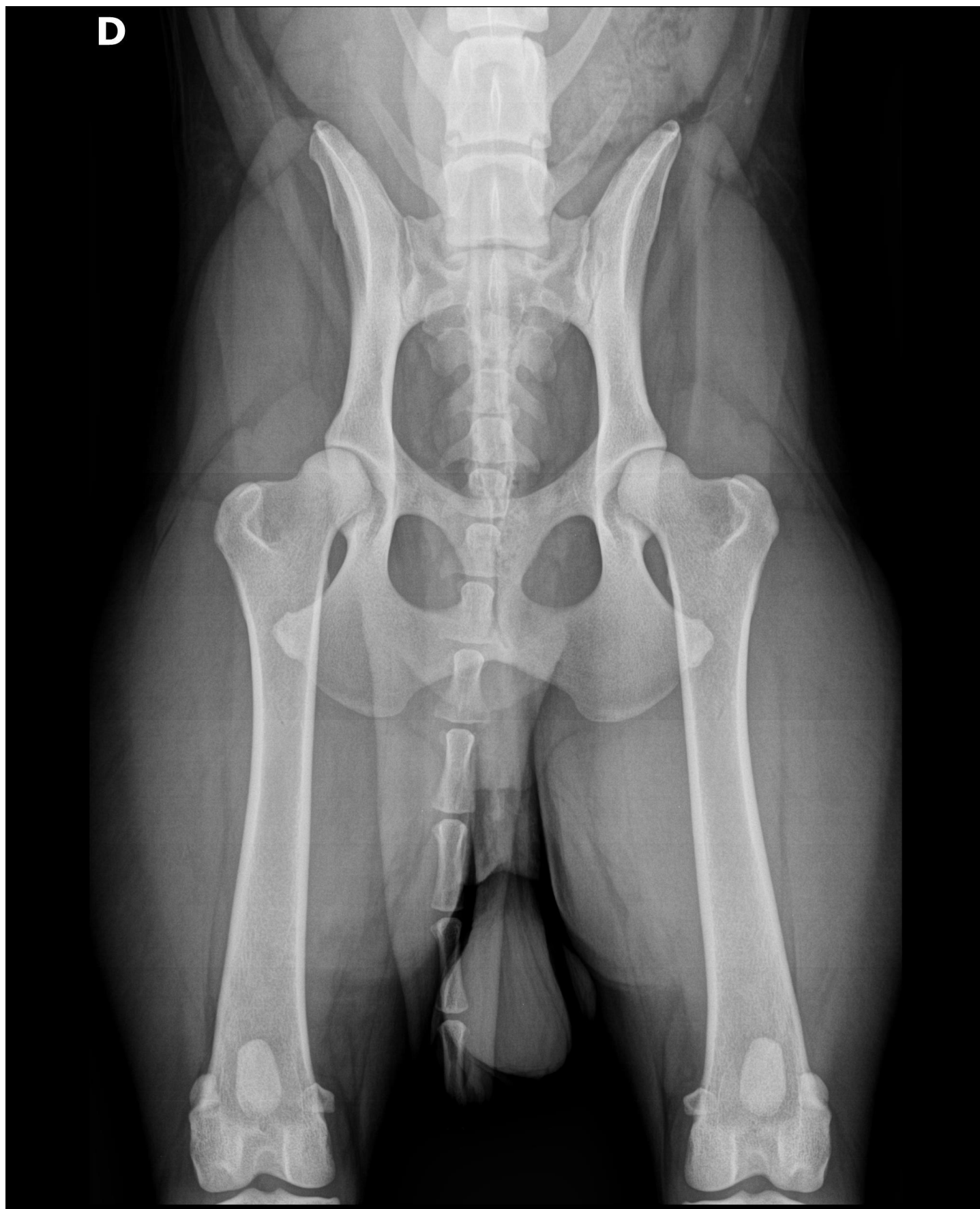

Responsável: Tarcísio

ID Paciente: 378355

Nome do Paciente: BORDER MENDEL S MELBOURNE - MIGUEL

Idade: 2 anos e 10 meses

Espécie: CANINA

Data do Estudo: 08/04/2026

Raça: BORDER COLLIE



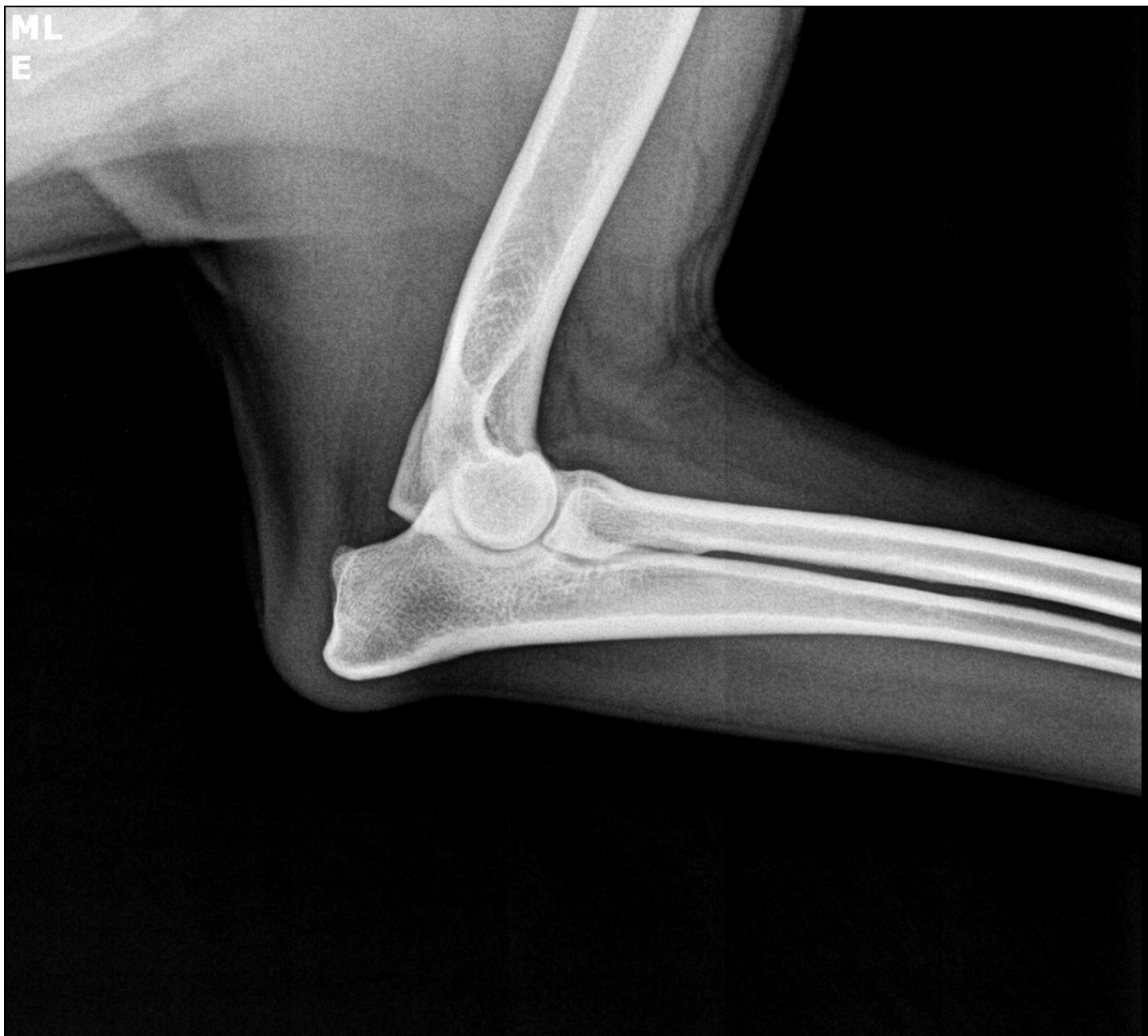

Responsável: Tarcísio
Nome do Paciente: BORDER MENDEL S MELBOURNE - MIGUEL
Espécie: CANINA
Raça: BORDER COLLIE

ID Paciente: 378355
Idade: 2 anos e 10 meses
Data do Estudo: 08/04/2026

